

## Tornozelo

### Ângulo de cobertura talonavicular



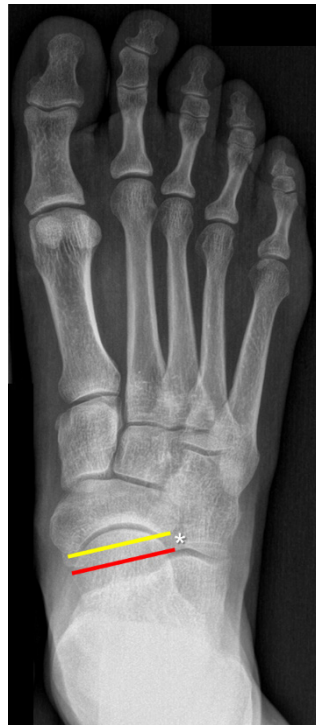

Radiografia do pé com carga na incidência anteroposterior demonstrando o ângulo de cobertura talonavicular, entre a superfície articular proximal do navicular e a superfície articular da cabeça do tálus.