

Tornozelo

Alinhamento tálus-I metatarso



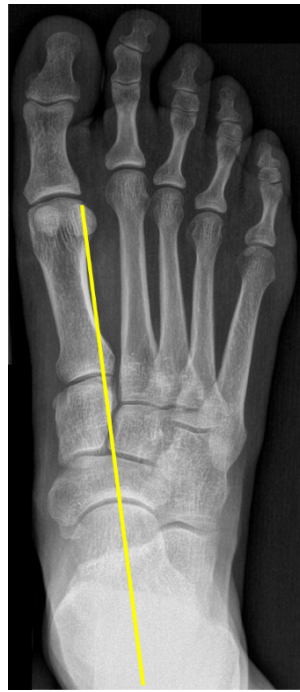

Radiografia do pé e tornozelo com carga na incidência anteroposterior demonstrando o alinhamento tálus - I metatarso: compara a linha que passa pelo eixo longo do tálus e a margem lateral da diáfise do I metatarso.