

Infecções

Conteúdo interativo 2

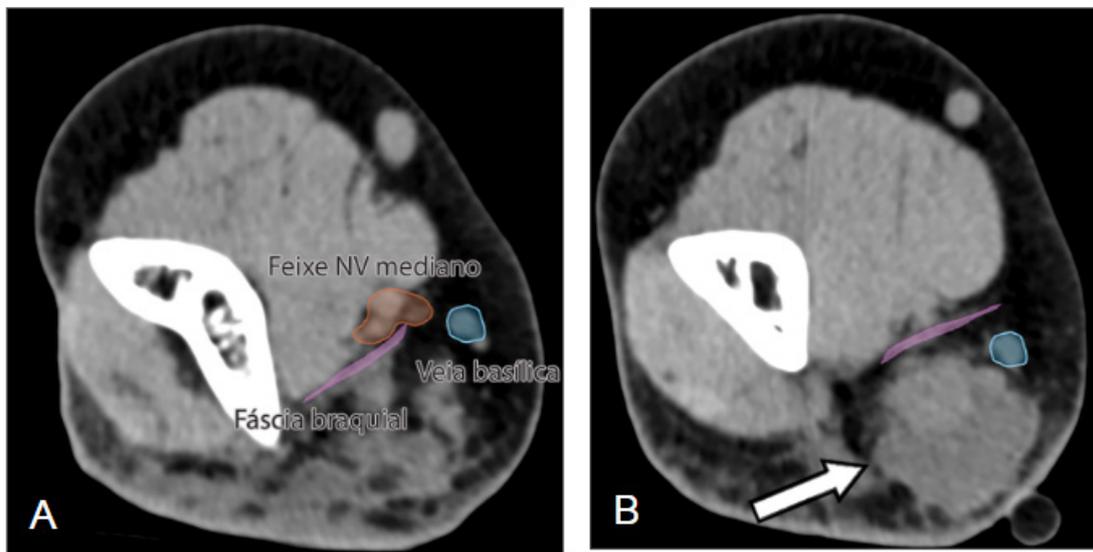

Ilustração esquemática da localização da doença da arranhadura do gato na região epitrocLEAR. (A) Habitualmente, a linfonodomegalia na região epitrocLEAR do braço apresenta localização consistente, estando 1 cm a 2 cm acima do epicôndilo medial, adjacente e posterior à veia basílica e superficial à fáscia braquial. Em B, observamos na seta a linfonodomegalia em sua localização típica.