

Tornozelo

Ângulo de Kite



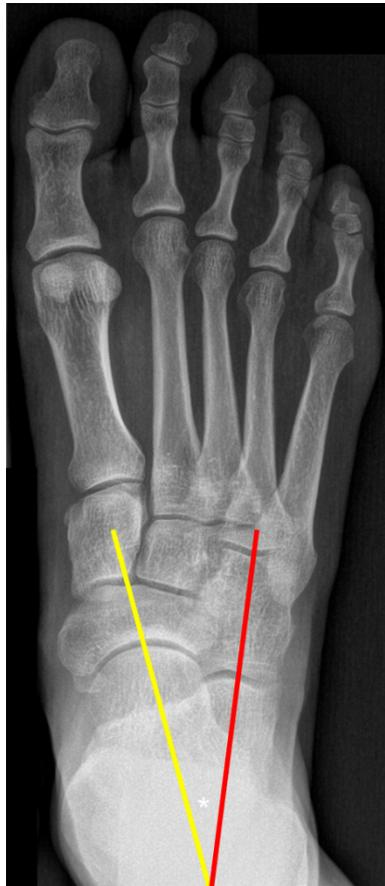

Radiografia do pé com carga na incidência anteroposterior demonstrando o ângulo de Kite, entre a linha que passa pelo centro da cabeça e colo do tálus (linha amarela) e a linha paralela à face lateral do calcâneo (linha vermelha).