CASSIA TAMURA STEFANO GUIMARÃES | RUGGERI BEZERRA GUIMARÃES | FERNANDO IDE YAMAUCHI | PAULO VICTOR ALVES PINTO FERNANDO MORBECK
ALMEIDA COELHO | RONALDO HUEB BARONI | CECÍLIA VIDAL DE SOUZA TORRES DAVID FREIRE MAIA VIEIRA | ANDRÉ DE FREITAS SECAF
ANTÔNIO CARLOS ANDERSSON WESTPHALEN | VALDAIR FRANCISCO MUGLIA

Neoplasias das Adrenais, Rins e Bexiga



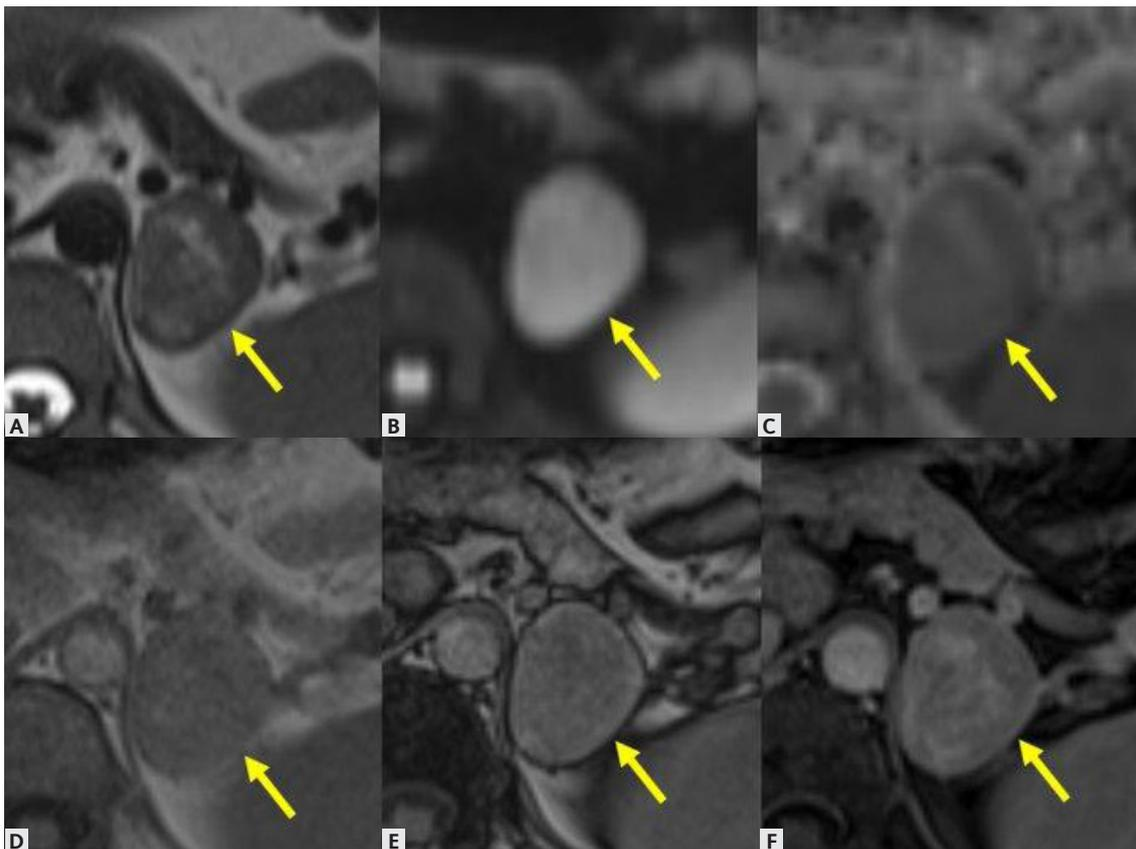

MATERIAL COMPLEMENTAR 3 – Paciente do sexo masculino, 34 anos, com nódulo adrenal incidental. Cortes axiais de RM evidenciam nódulo sólido, com contornos regulares, na adrenal esquerda, medindo 4,2 cm, com predomínio de baixo sinal heterogêneo em T2 (A). Tal nódulo apresenta restrição à difusão indicando alta celularidade (B) e (C). Não há conteúdo gorduroso (D) e (E) e o realce é progressivo de padrão inespecífico, conforme demonstrado na fase pós-contraste tardia (F). Ausência de sinais de invasão locorregional. O conjunto de achados não permite excluir lesão cortical maligna e a ressecção foi indicada. O estudo histopatológico foi compatível com lesão oncocítica adrenocortical.