

CASSIA TAMURA STEFANO GUIMARÃES | RUGGERI BEZERRA GUIMARÃES | FERNANDO IDE YAMAUCHI | PAULO VICTOR ALVES PINTO FERNANDO MORBECK
ALMEIDA COELHO | RONALDO HUEB BARONI | CECÍLIA VIDAL DE SOUZA TORRES DAVID FREIRE MAIA VIEIRA | ANDRÉ DE FREITAS SECAF
ANTÔNIO CARLOS ANDERSSON WESTPHALEN | VALDAIR FRANCISCO MUGLIA

Neoplasias das Adrenais, Rins e Bexiga



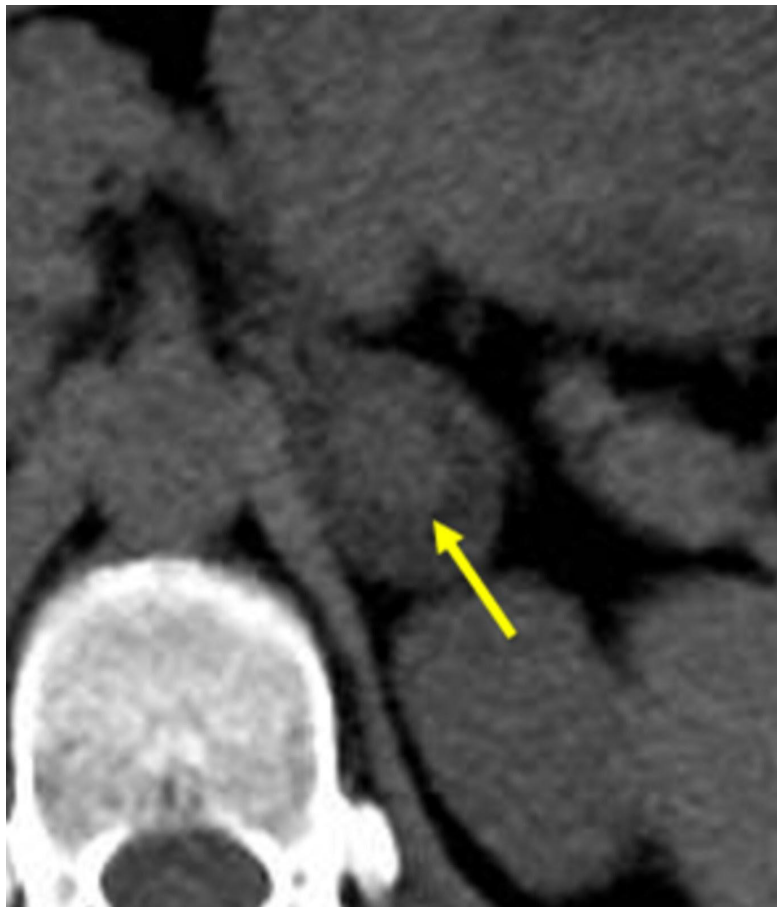

MATERIAL COMPLEMENTAR 1 – Corte axial de TC sem contraste endovenoso evidenciando nódulo hipodenso na adrenal esquerda com área central hiperdensa (seta) relacionada a hemorragia central em um adenoma.