Lesões da Bolsa Testicular

Restos adrenais

IMAGENS ADICIONAIS DE RESTOS ADRENAIS



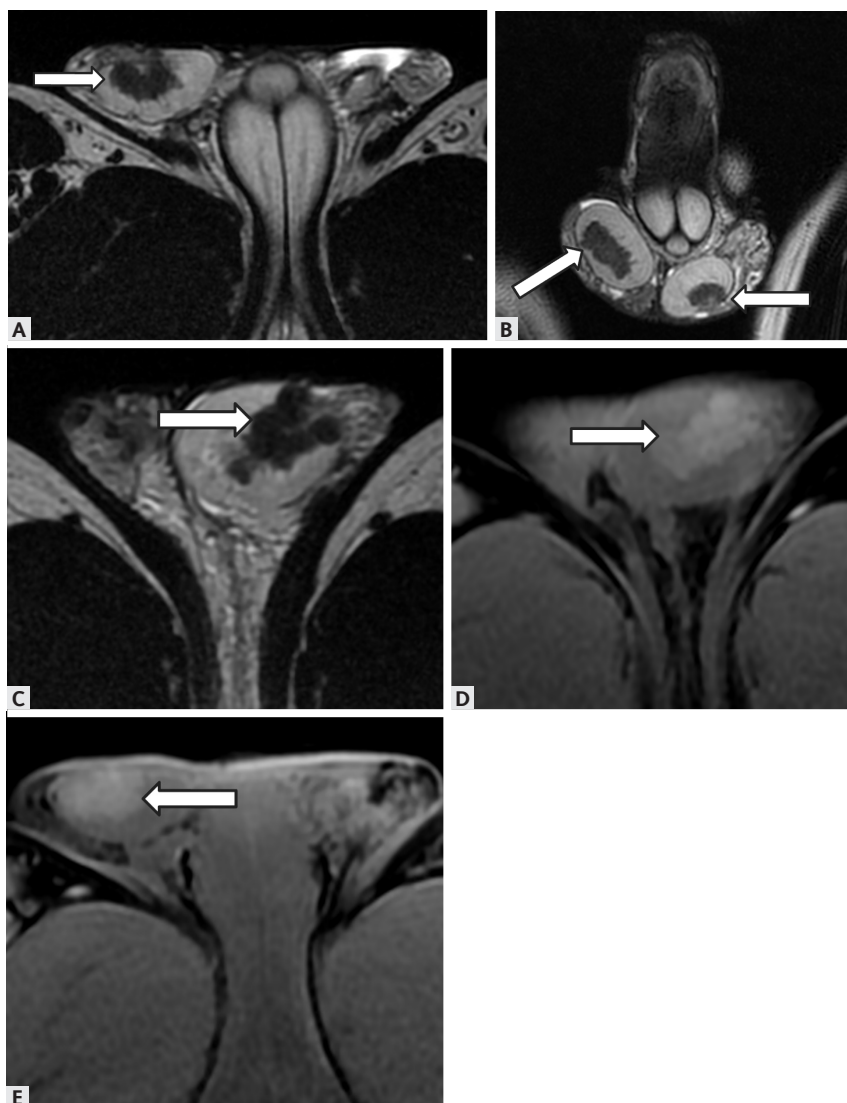

MC 3 – Restos adrenais. RM imagens ponderadas em T2 (A-axial, B-coronal e C-axial) mostram lesões multilobuladas com baixo sinal adjacente ao mediastino em ambos os testículos (setas). (D,E) Imagens axial pós-contraste demonstram intenso realce das lesões pelo meio de contraste (setas).