Faringe e Esôfago Cervical



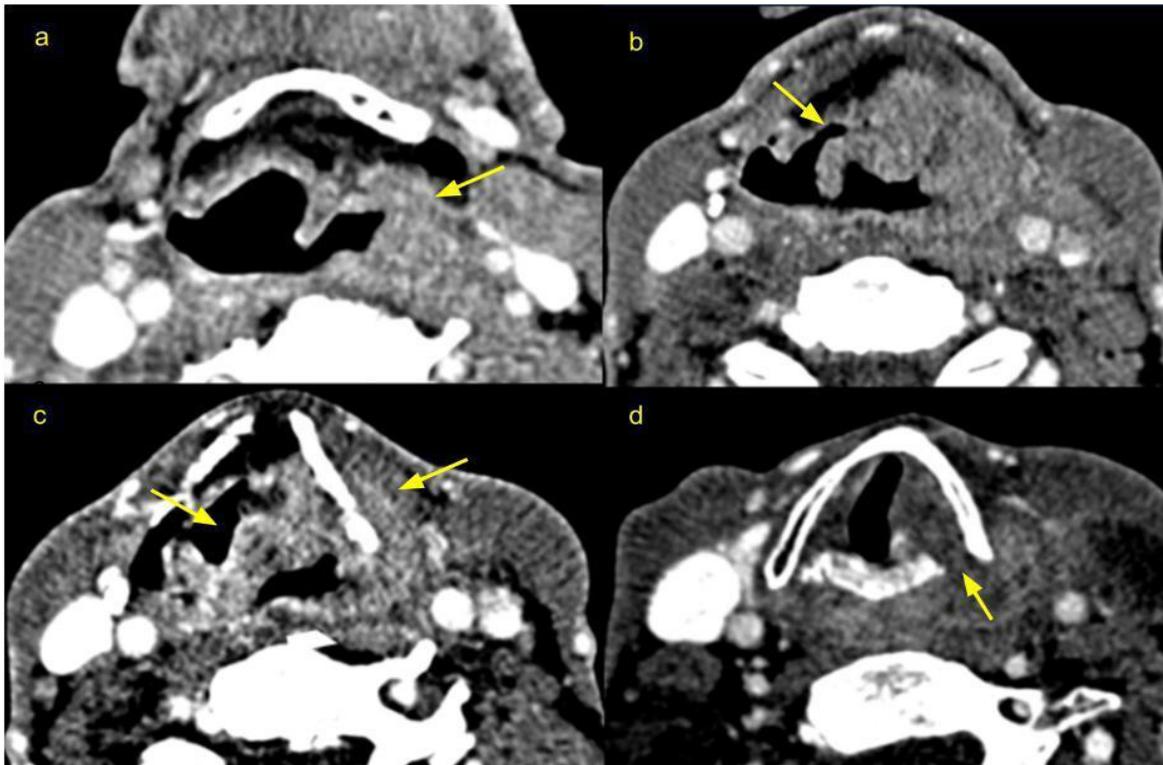

CONTEÚDO INTERATIVO 7 – TC em paciente com neoplasia de hipofaringe avançada. Lesão centrada no seio piriforme esquerdo no plano axial (seta em a). Note a extensão superior da lesão, com envolvimento da valécua (orofaringe) e da epiglote (laringe) à esquerda (b). As setas em (c) evidenciam o envolvimento da prega ariepiglótica e dos tecidos extralaringeos. Há envolvimento laríngeo ao nível da prega vocal esquerda, que está medianizada (d), com evidente alargamento do espaço tireoaritenoide. A fixação da hemilaringe deve ser analisada em conjunto com a laringoscopia.