

Estadiamento de Câncer de Ovário

SUGESTÃO DE LAUDO ESTRUTURADO PARA ESTADIAMENTO CÂNCER DE OVÁRIO

TOMOGRAFIA COMPUTADORIZADA/ RESSONÂNCIA MAGNÉTICA DO ABDOME E DA PELVE

Lesão ovariana

- Característica (cística/ sólido-cística/ sólida)
- Medida
- Uni ou Bilateral

Ascite

- Não
- Sim: pequena, moderada, volumosa

Estadiamento Locorregional

- Invasão da mucosa vesical ou retal: sim/ não
- Envolvimento da serosa do reto ou do sigmoide: sim/não
- Envolvimento ureteral: sim/não
- Invasão da parede lateral ou invasão óssea: sim/não
- Comprometimento pré-sacral: sim/não

Depósitos Peritoneais



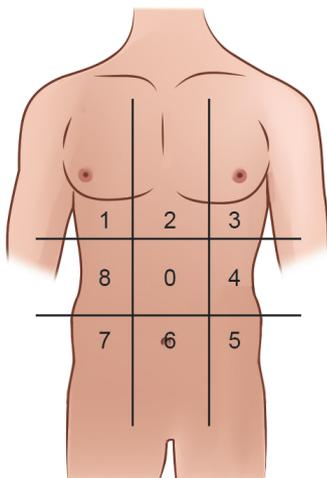

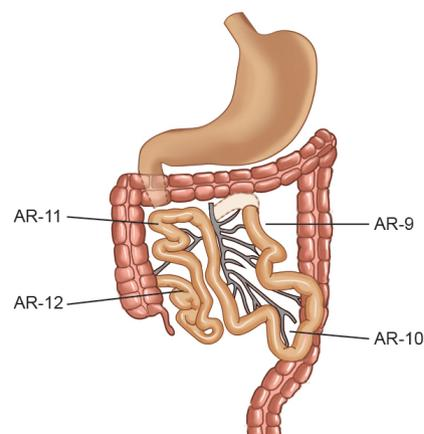

Estadiamento de Câncer de Ovário

	Região	Pontuação
0	Central	
1	Superior Direito	
2	Epigástrico	
3	Superior Esquerdo	
4	Flanco Esquerdo	
5	Inferior Esquerdo	
6	Pelve	
7	Inferior Direito	
8	Flanco Direito	
9	Jejuno superior	
10	Jejuno inferior	
11	Íleo superior	
12	Íleo Inferior	
Índice de Carcinomatose Peritoneal (PCI):		

- **Linfonodos suspeitos intra-abdominais:** obturatório, íliaca interna, íliaca externa, íliaca comum, para-aórtico abaixo do hilo renal, para-aórtico acima do hilo renal
- **Linfonodos suspeitos extra-abdominais:** paracardíaco, supraclavicular e mediastinal
- **Lesões hepáticas intraparenquimatosas:** número, localização e tamanho das duas maiores
- **Nódulos pulmonares:** sim/ não. Se sim, número, localização e tamanho das duas maiores
- **Derrame pleural:** sim/ não. Se sim, volume e lateralidade.
- **Sugestão de Estadiamento pela FIGO:** IA, IB, IC, IIA, IIB, IIIA, IIIB, IIIC, IVA, IVB