## Lesões não Tumoriais da Medula



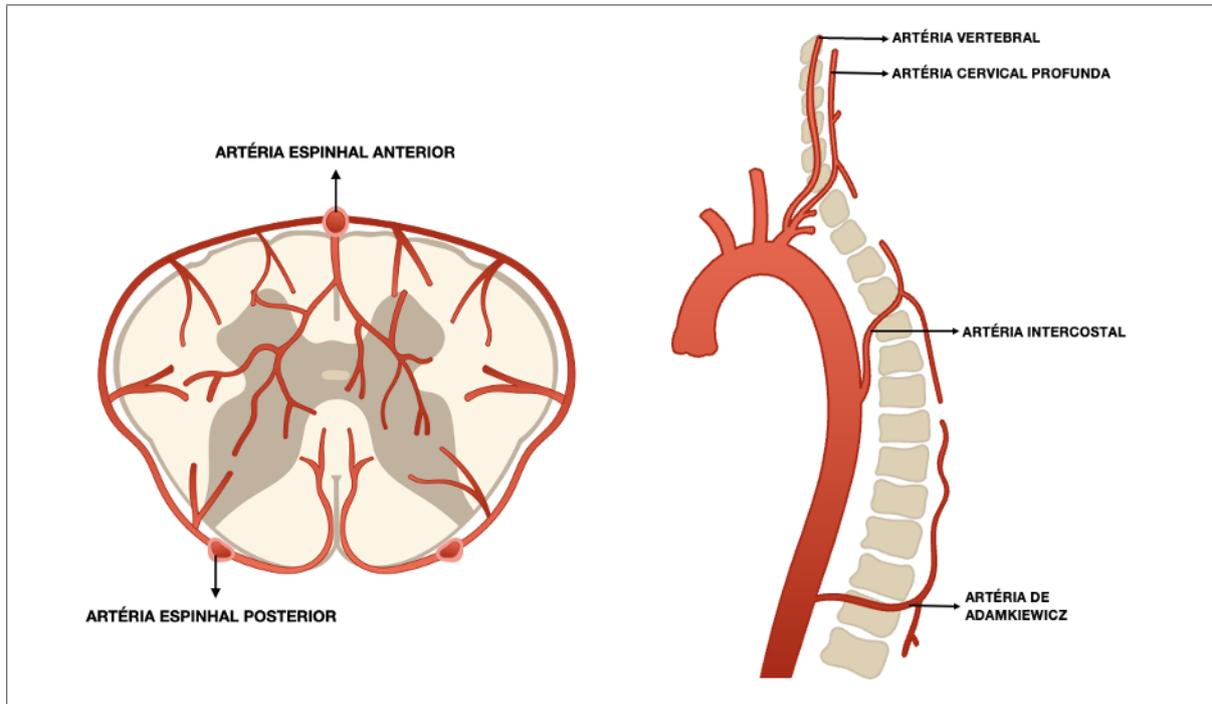

**FIGURA 20.2** – Imagens ilustrativas do suprimento arterial da medula espinhal, evidenciando a artéria espinhal e seus ramos, responsável pelo suprimento dos 2/3 anteriores da medula, bem como as duas artérias espinhais posteriores, que irrigam principalmente os funículos posteriores.