

Lesões não Tumoriais da Medula

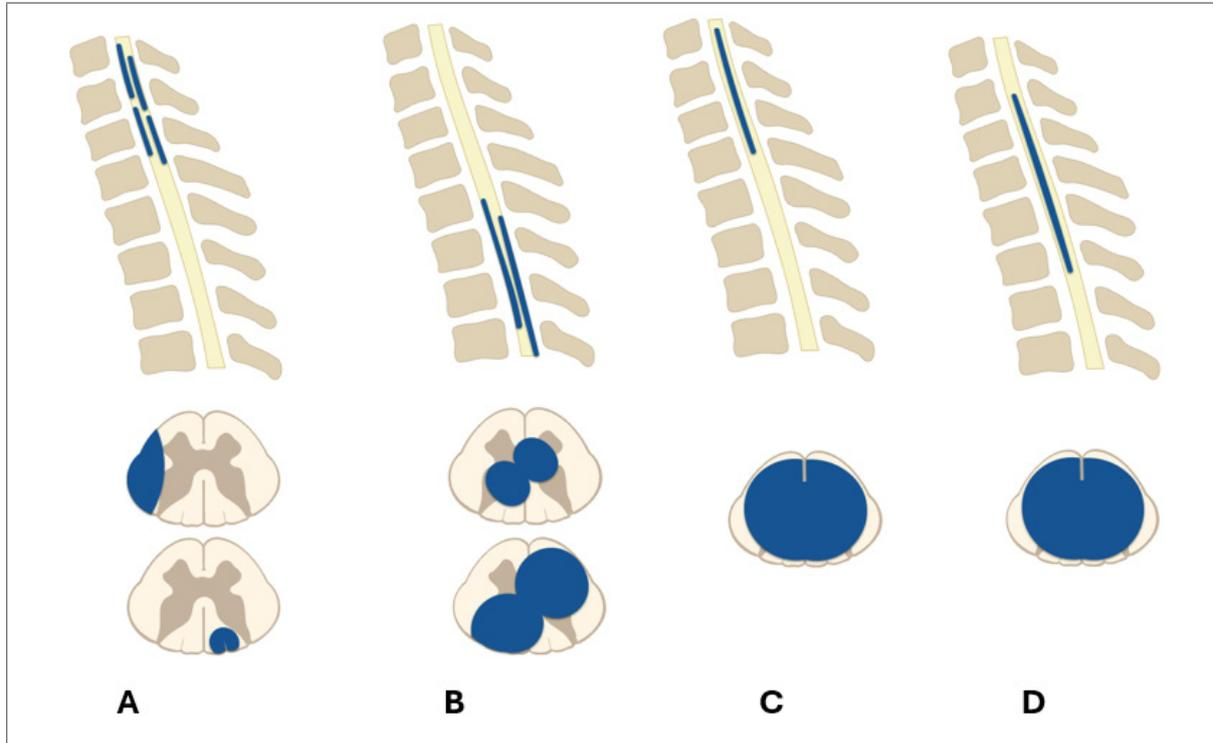

FIGURA 20.11 – Padrão de acometimento da medula espinhal nas patologias desmielinizantes. (A) Esclerose múltipla: lesões curtas e de acometimento predominantemente periférico. (B) ADEM lesões variadas podendo ser confluentes e longitudinalmente extensas em mesma fase de evolução. (C) Espectro NMO lesões predominantemente cervicais e do tronco encefálico, longitudinalmente extensas e acometimento de mais de 50% da secção transversa (D) Mielite pela MOGAD, predomínio torácico e de cone medular com lesões longitudinalmente extensas.