

Tumores Extra-Axiais (Meninges, Ventrículos, Pineal)

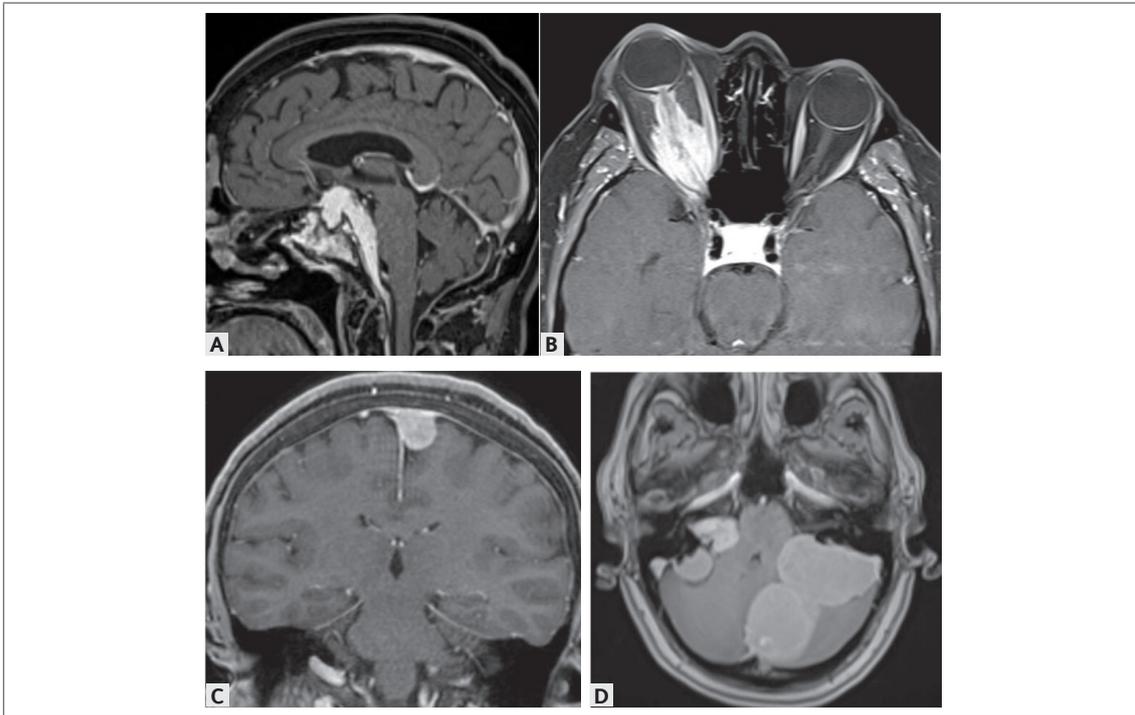

FIGURA 6.6 (A-D) – Sinais radiológicos e diferentes localizações de meningiomas, observados em pacientes diferentes na sequência T1 pós-gadolinio. (A), observa-se lesão expansiva com componente intrasselar, supresselar e retroclival, estendendo-se ao forame magno. (B), observa-se meningioma junto à bainha do nervo óptico direito, envolvendo-o circunferencialmente nos segmentos intraorbitário e intracanalicular, determinando proptose deste lado. (C), demonstra-se meningioma com sinais de invasão do seio sagital superior (Classificação IV de Sindou). (D), paciente com neurofibromatose do tipo 2 com múltiplos meningiomas na fossa posterior e um schwannoma do acústico à direita.